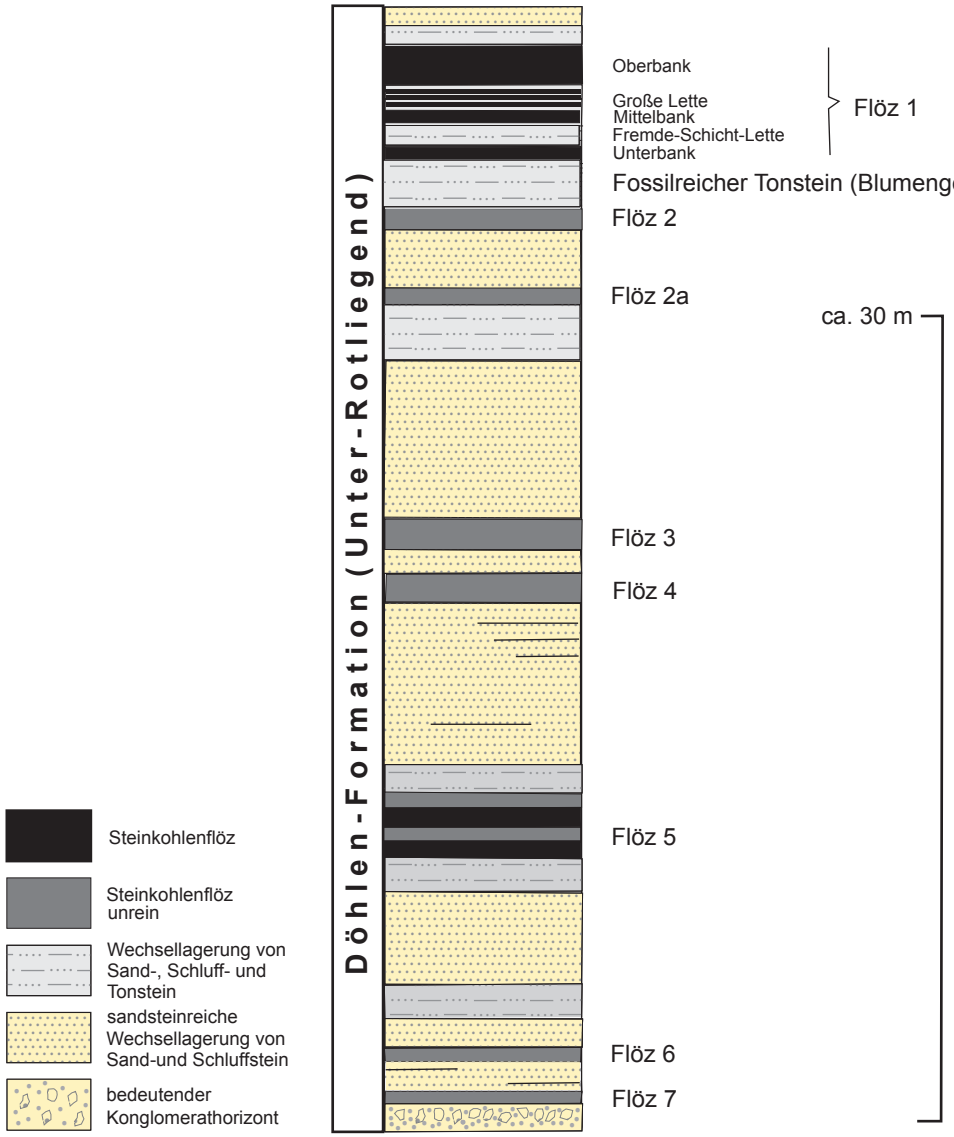

Abb. 37.5 Normalprofil der Döhlen-Formation im Bereich des Döhlener Beckens
(nach P. WOLF 2009)

Computergrafik: D. FRANKE